



C.V. MONTSERRAT

Evaluación de la radiografía de displasia de cadera y displasia de codos

Nombre del animal: MAX I DE GOSCAN	Raza: Golden retriever	Sexo: macho
Fecha nacimiento: 04-02-2016	Nº transponder/tatuaje: 985141000951254	Nº de L.O.E.: 2306642
Nombre del propietario: Albert Grados Rius	Teléfono: 607340887	
Nombre del veterinario: Angel Durán Segovia	Teléfono: 665631477	
Dirección: Postas, 1	C.P.: 08293	Población: Collbató (Barcelona)

RADIOGRAFÍA CADERA

LECTURA

DERECHA		IZQUIERDA	COMENTARIO
Normal	1-Cabeza femoral	Normal	
Normal	2-Acetábulo	Normal	
Buena	3-Cobertura craneal	Buena	
Buena	4-Cobertura dorsal	Buena	
Ligera incong.	5-Congruencia articular	Ligera incong.	
105°	Ángulo de Norberg-Olsson	103°	
B	Calificación individual	B	

Calificación en conjunto: B LIBRE DE DISPLASIA (conformación imperfecta)

RADIOGRAFIAS DE CODOS

Calificación en conjunto: 0 LIBRE DE DISPLASIA



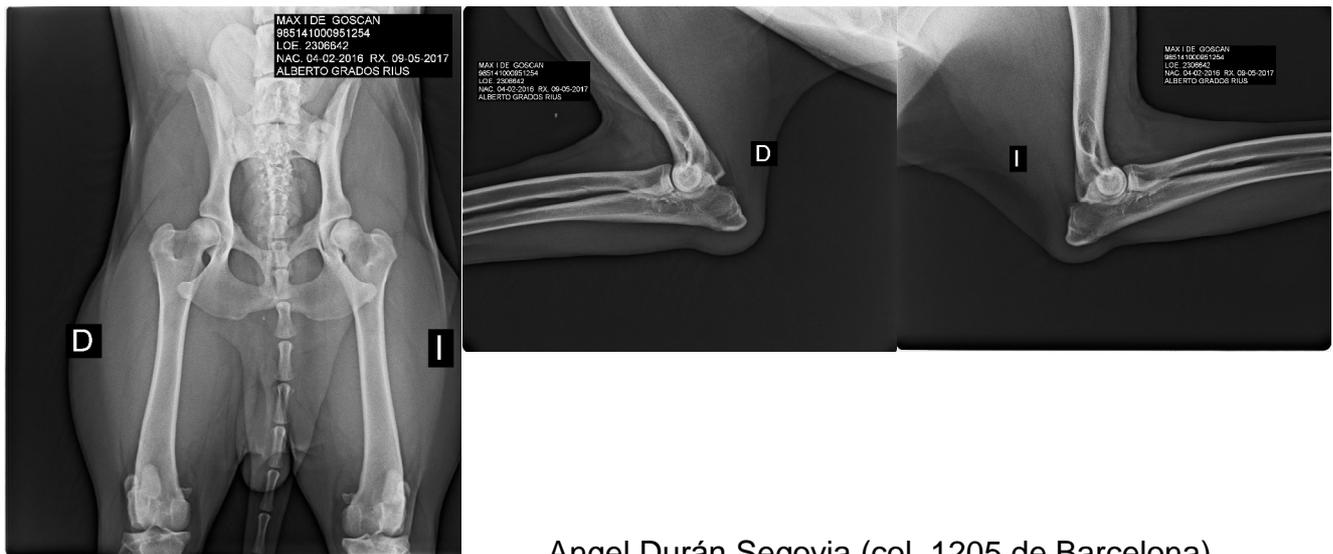

Angel Durán Segovia (col. 1205 de Barcelona)

Barcelona, 10-05-2017

pdfMachine

Is a pdf writer that produces quality PDF files with ease!

Produce quality PDF files in seconds and preserve the integrity of your original documents. Compatible across nearly all Windows platforms, if you can print from a windows application you can use pdfMachine.

Get yours now!